

【一般撮影】画像診断報告書

患者ID	1063191006	患者名	アジカ レコ	検査日	2025/12/22 09:21:50		
漢字患者名	藤岡 れい子	生年月日(年齢)	1930/03/31 (95歳)	性別	女	検査種	一般撮影
依頼科	循環器内科	依頼医	佐藤 淳哉	病棟		部位	胸部
一次確定者名:		二次確定者名:		最終確定者名:	木下 めぐ美		2025/12/22 09:40:25

診断	心不全 f/u
所見	<p>前回一般撮影 (2025/10/06) と比較しました。</p> <p>心拡大あり。CTR=64%で前回とほぼ変わりありません。</p> <p>両側肋骨横隔膜角の軽度鈍化が見られ、少量胸水貯留を疑います。前回よりやや減少しているようです。</p> <p>両側下肺野に板状無気肺あり。前回同様です。</p> <p>肺野に新たな異常陰影は見られません。</p> <p>脊椎側彎あり。</p>

図①



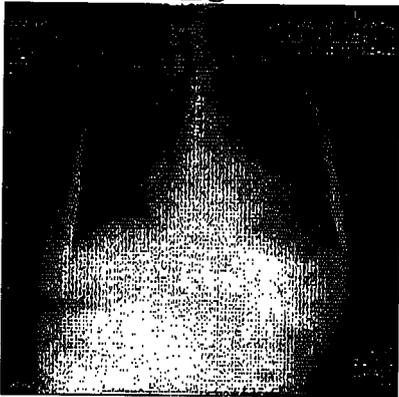

《検査詳細情報》

患者ID: 1063191006 フジオカ レイコ	採取日時: 2025/12/22(月) 9:02:42
患者氏名: 藤岡 れい子	オーダー番号: 57200892
生年月日: 1930年3月31日	オーダー日: 2025/10/06
年齢: 95歳8ヶ月	依頼医: 佐藤 淳哉
性別: 女性	依頼科: 循環器
	依頼病棟:

依頼コメント: ★検査後診察

No	検査項目	結果	コメント	コメント2	下限値	上限値	单位名称
1	◆CBC						
2	白血球数	50			33	8610 ² /uL	
3	赤血球数	389			386	49210 ⁴ /uL	
4	ヘモグロビン	12.1			11.6	14.8g/dL	
5	ヘマトクリット	38.7			35.1	44.4%	
6	平均赤血球容積	99.5 H			83.6	98.2 fL	
7	平均赤血球ヘモグロビン量	31.1			27.5	33.2 pg	
8	平均赤血球ヘモグロビン濃度	31.3 L			31.7	35.3 g/dL	
9	血小板数	16.9			15.8	34.810 ⁴ /uL	
10	◆血液像(Diff)						
11	好中球	68.3			32	75%	
12	リンパ球	23.3			18	47%	
13	単球	6.4			2	8%	
14	好酸球	1.6			0	7%	
15	好塩基球	0.4			0	1%	
16	乳び	(-)					
17	溶血	(-)					
18	黄疸	(-)					
19	TP	7.1			6.7	8.2 g/dL	
20	Alb	3.9			3.8	5.1 g/dL	
21	T-Bil	0.7			0.2	1.2 mg/dL	
22	CPK	104			43	165 IU/L	
23	AST(GOT)	20			8	38 IU/L	
24	ALT(GPT)	9			4	44 IU/L	
25	γ-GTP	15 L			16	73 IU/L	
26	ALP(IFCC)	56			33	98 IU/L	
27	LD(IFCC)	184			125	220 IU/L	
28	AMY	94			41	112 IU/L	
29	Ch-E	227			168	470 IU/L	
30	UN	19.2			8	20 mg/dL	
31	CRE	1.06 H			0.2	0.8 mg/dL	
32	eGFR(1.73m ² 補正值)	36.4 L			60	mL/分.....	
33	UA	5.3			2.2	5.7 mg/dL	
34	HDL	52			40	999 mg/dL	
35	LDL	109			70	139 mg/dL	
36	TG	110			45	150 mg/dL	
37	Na	140			135	147 mEq/L	
38	Cl	101			98	108 mEq/L	
39	K	4.6			3.3	4.8 mEq/L	
40	Ca	9.0			8.7	11 mg/dL	
41	Mg	2.4			1.8	2.4 mg/dL	
42	血糖	108			75	110 mg/dL	
43	CRP	0.28			0	0.3 mg/dL	
44	BNP	253.9 H			0	18.4 pg/mL	